DEPARTAMETO DE POLICIA DE CESAR AREA DE SANIDAD CESAR

FORMATO UNICO DE AUTORIZACIONES

MBRE DEL E
DECES
CODIGO
62

ET/049

FECHA			GRADO	APELLIDOS Y NOMBRES DEL USUARIO	
DIA	MES	AÑO		**GUERRERO PACHECO NINFA**	
1	11	2019			
TIPO FUNCIONARIO			CARNET N.	EDAD	DIRECCION IPS
BN			CC36621992	AÑOS	CARRERA 17 A NO16-17
Nº DE CONTRATO			UNIDAD PRESTADORA DEL SERVICIO		
23-7-20060-2019			**IMAGEN RADIOLOGICA Y DIAGNOSTICA S.A S**		
TEL			SERVICIO SOLICITADO		
			AUTORIZACION DE :		
			ECOGRAFIA DE TIROIDES		
5891005					
3175170295					
			ORDEN VALIDA POR 60 DIAS		
			Sujeto de auditoria		
VALOR TOTAL			VALOR EN LETRAS		

MEDICO DE REFERNCIA	SELLO AUTORIZADO	FIRMA USUARIO
Hugo Alberto [illegible] P. Médico Cirujano - R.M. [illegible] Unilibre - C.C. 77.015.8[illegible] Auditor Médico	AREA DE SANIDAD	Ninfa Guerrero

IMAGEN RADIOLOGICA DIAGNOSTICA S.A.S.

824006480
DIR : Cra 17A No. 16-17 Valledupar - Cesar
PBX : (57) 5 589 10 05 Email: info@irdsas.com

ORIGINAL

Fecha : 07/11/2019
Hora : 08:37 a.m.
Página 1/1

Vence en 30 Días

FACTURA DE VENTA FVC 739607

07 nov 2019 08:39 a.m.

CLIENTE DEPARTAMENTO DE POLICIA DEL CESAR
NIT 800140623 Contrato: 0229
DIRECCIÓN CL 14 15 78
Código IPS 200010077901 Plan 0229

Paciente 36621992 NINFA GUERRERO PACHECO Tipo: Cédula_Ciudadanía Ingreso 887372
Régimen Contributivo Sexo Femenino Edad 50 Años \ 10 Meses \ 11 Días F. Nac. 27/12/1968
Dirección VALLEDUPAR Teléfono 3135406481 Estrato GENERAL
Autorización ET049 Fec Ingreso 07/11/2019 Facturador 1065844219 - ANDRES FELIPE OROZCO ZAMBRANO

CÓDIGO	NOMBRE	CANT	VR UNIT	AJUSTE	VR PAC	VR ENT
	PROCEDIMIENTOS DE DIAGNOSTICOS					
881141	ULTRASONOGRAFIA DIAGNOSTICA DE TIROIDES CON TRANSDUCTOR DE 7 MHZ O MAS Médico : 7593961 - OLMEDO RAFAEL SAMPER FAJARDO	1,00	$ 20.378,75	$ 0,25	$ 0,00	$ 20.379,00

VALOR SUBTOTAL DE SERVICIOS PRESTADOS	
VALOR CUOTA DE RECUPERACION	$ 0,00
VALOR ANTICIPO	$ 0,00
VALOR CUOTA DE RECUPERACION RESPONSABILIDAD DEL USUARIO	
VALOR DESCUENTO	
VALOR TOTAL ORDEN DE SERVICIO	$ 20.379,00

TOTAL: VEINTE MIL TRESCIENTOS SETENTA Y NUEVE PESOS CON CERO CTVS M/Cte.

NOMBRE: NINFA GUERRERO PACHECO
DOCUMENTO: CC 36621992
SEXO: Femenino
EDAD: 50 Año(s) 10 Mes(es)4 Dia(s)
ENTIDAD: POLICIA NACIONAL CESAR

FORMATO Nº: 31
Fecha/Hora Apertura: 2019-10-31 10:38:33
Fecha/Hora Finalizacion: 2019-10-31 10:54:07

EVOLUCION MEDICA

EVOLUCION MEDICA

EVOLUCION MEDICA

50 AÑOS, AMA DE CASA, PROCEDENTE DE VALLEDUPAR.

MC NODULOS DE LA TIROIDE

PACIENTE REFIERE QUE HACE 9 AÑOS CON NODULOS TIROIDEOS EN SEGUIMIENTO CON ENDOCRINOLOGIA, LEVOTIROXINA 175MCG DIA.

ECOGRAFIA 10/01/2019 LD N1 HIPOECOGENICO DE 16X0.9MM LI N2 0.8X0.4CM CON MACROCALCIFICACIONES.

BACAF (24/05/2019) LD BETHESDA IV.

ANTECEDENTE PERSONALES: ASMATICA (POLVO) EN TTO CON INHALADORES.
QUIRURGICO HISTERECTOMIA
FAMILIAR: MAMA CON CANCER DE VEJIGA, HERMANO CANCER DE PROSTATA, PADRE CANCER DEPROSTATA.
FUMADORA NIEGA
ALCOHOL NIEGA.

AL EXAME FISICO
NODULOS DE LA TIROIDE NO PALPABLES. SIN LINFOADENOMEGALIAS.

CONDUCTA
PREOPERATORIOS, TIROIDECTOMIA TOTAL.
VALORACION POR NEUMOLOGIA COMO PREOPERATORIO.
VALORACIN POR ANESTESIA

CLÍNICA DE LA COSTA
CONSULTA EXTERNA

YESENIA FONTALVO ROMERO
Especialista CIRUGIA DE CABEZA Y CUELLO
R.M. 5000002

MINISTERIO DE DEFENSA NACIONAL
POLICIA NACIONAL

CC36621992 CAGEN
Documento de Identificación

GUERRERO PACHECO
Apellidos

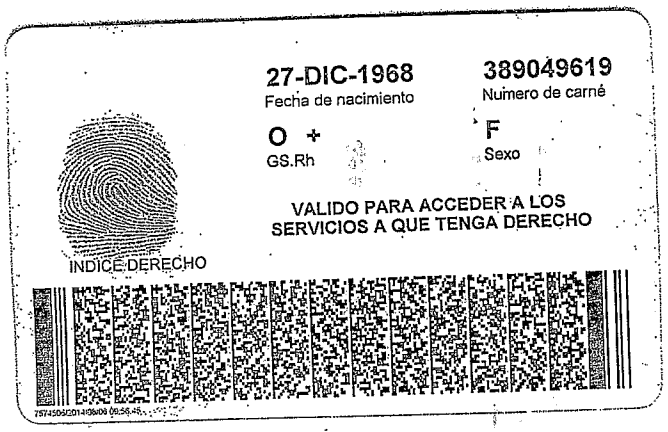
NINFA
Nombres

MADRE
Parentesco con Titular

PERMANENTE CC7574506
Fecha de Vencimiento Titular

TIT SUS NIVEL EJECUTIVO
Categoria del Titular







FECHA: 07 DE NOVIEMBRE DE 2019.

NOMBRE : NINFA GUERRERO PACHECO.
IDENTIF : 36621992.
EDAD : 50 AÑOS.
ESTUDIO : ECOGRAFIA DE TIROIDES.
ORDENADOR : DEPARTAMENTO DE POLICIA DEL CESAR

Se realiza ecografía de tiroides con transductor lineal de alta frecuencia; evidenciándose:
Glándula tiroides de tamaño normal, levemente heterogénea, de bordes irregulares.
El istmo tiroideo de tamaño normal, mide 0.45cm.
El lóbulo tiroideo derecho mide 4.0cm por 1.4cm por 2.1cm, con tres imágenes nodulares, dos hiperecogénicas y una hipoecogénica, ovaladas, más anchas que altas, de bordes bien definidos, miden 1.1cm, 0.75cm y 1.0cm.
El lóbulo tiroideo izquierdo mide 4.0cm por 1.0cm por 1.9cm, con dos imágenes nodulares hiperecogénicas, más anchas que altas, de bordes bien definidos, que miden 0.6cm y 0.45cm, con presencia de calcificación en su interior de 0.8cm.
Relaciones vasculares conservadas.

IMPRESIÓN DIAGNOSTICA:

- Nódulos tiroideos bilaterales, levemente sospechosos.
- Calcificación a nivel del lobulo tiroideo izquierdo, moderadamente sospechoso (TI-RADS 4). Se sugiere estudio histopatologico.

Atentamente;

DR. OLMEDO SAMPER.
Medico Radiólogo.
RM.165.
NP.

CLÍNICA DE LA COSTA

Nit. 800.129.856 - 5

Urgencias 24 Horas - Cirugía Corazón Abierto - Hemodinamia - Diálisis
Transplante Renal - UCI Médica Neuroquirúrgica - Adultos Coronaria
Oncología UCI Pediátrica Neonatal - Cirugía Bariátrica - Cirugía Plástica

Nombre y Apellidos NINFA GUERRERO PACHECO 31 10 Pq.

R./

ECOGRAFIA DE TIROIDES

S-200403
2251765

FAVOR PRESENTAR ESTA FÓRMULA EN SU PRÓXIMA VISITA

Cra. 50 #80-90, Barranquilla - Colombia Tel: (+57) 336 9999 Ext. 0. E.mail: info@clinicadelacosta.co
Oficina de atención al usuario: trabajosocial@clinicadelacosta.co
www.clinicadelacosta.com